



L.METGE

H, 88 ans

Dyspnée

Recherche d'embolie pulmonaire













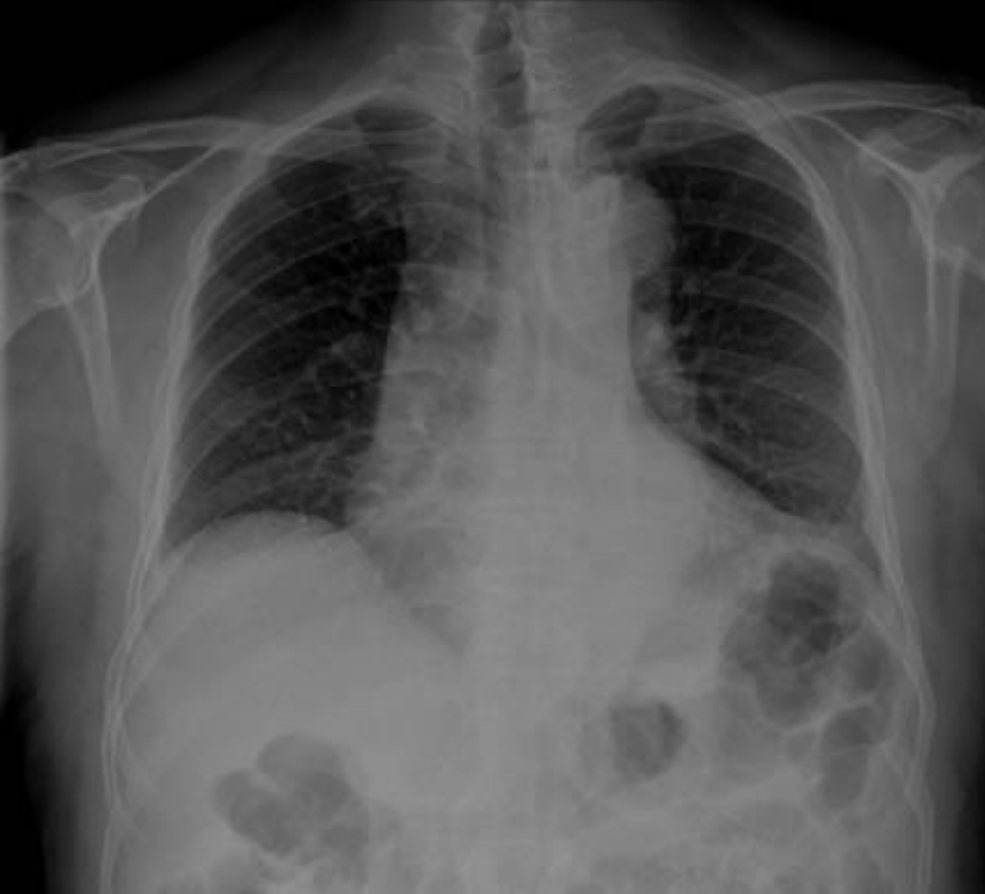

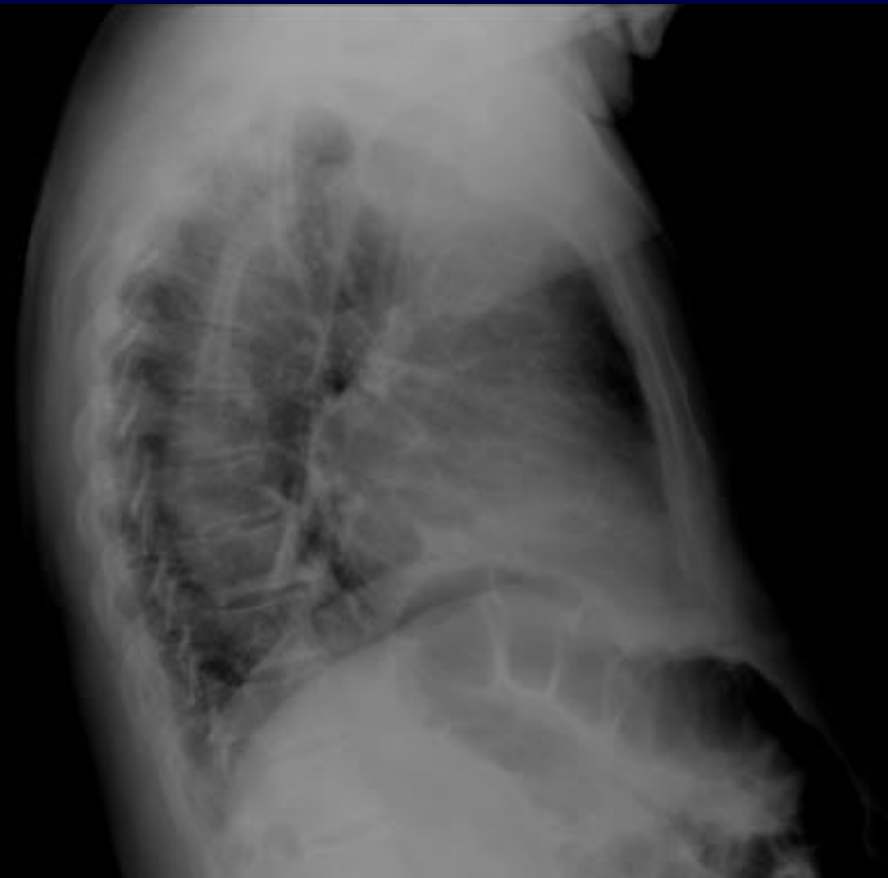

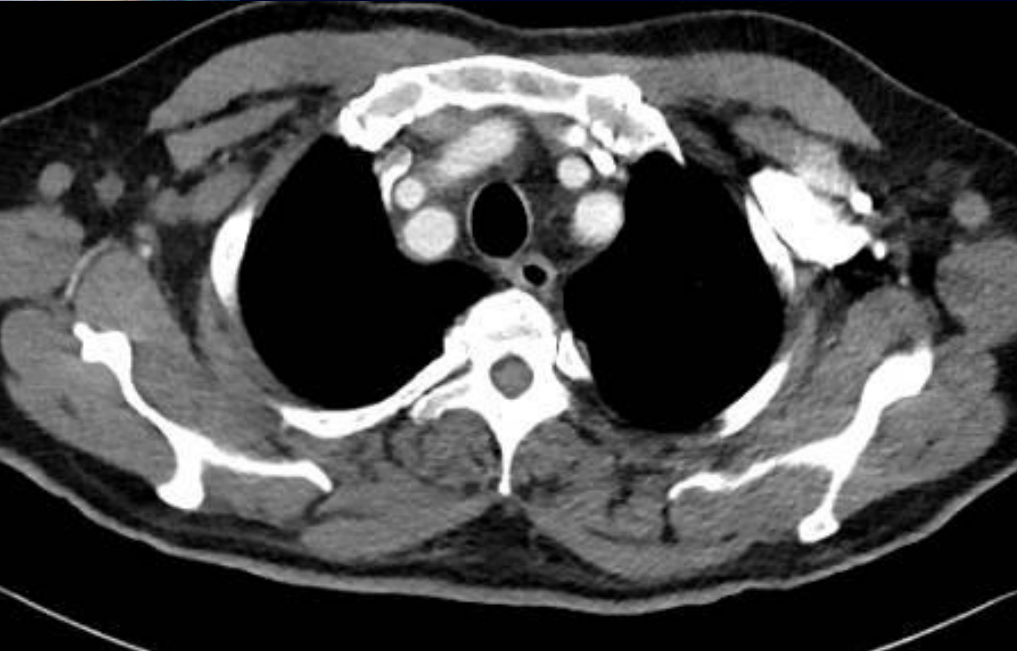

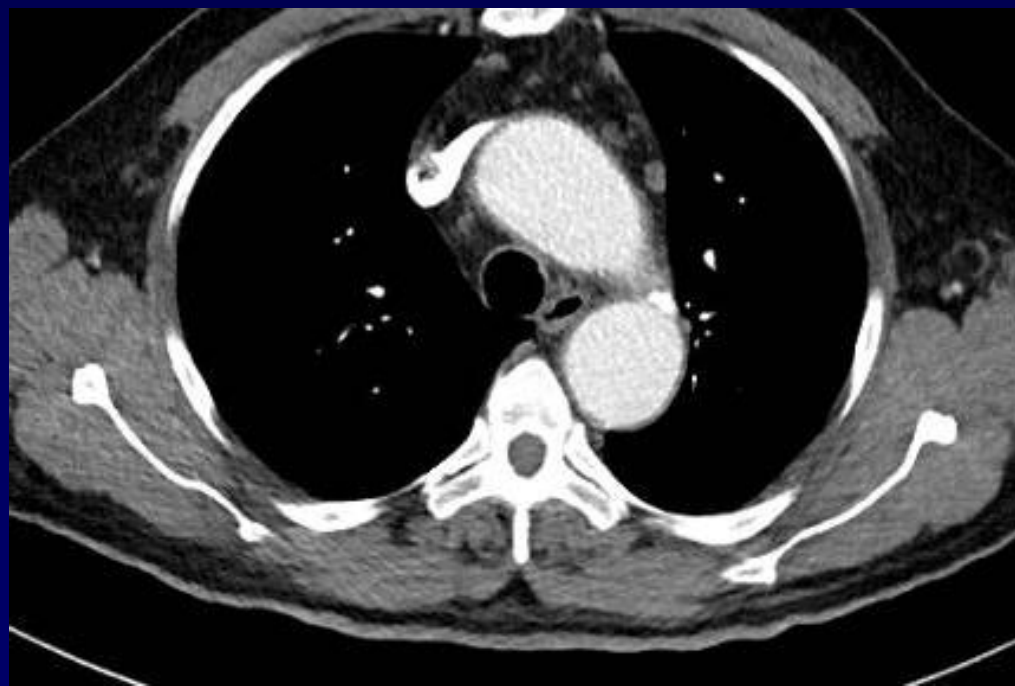

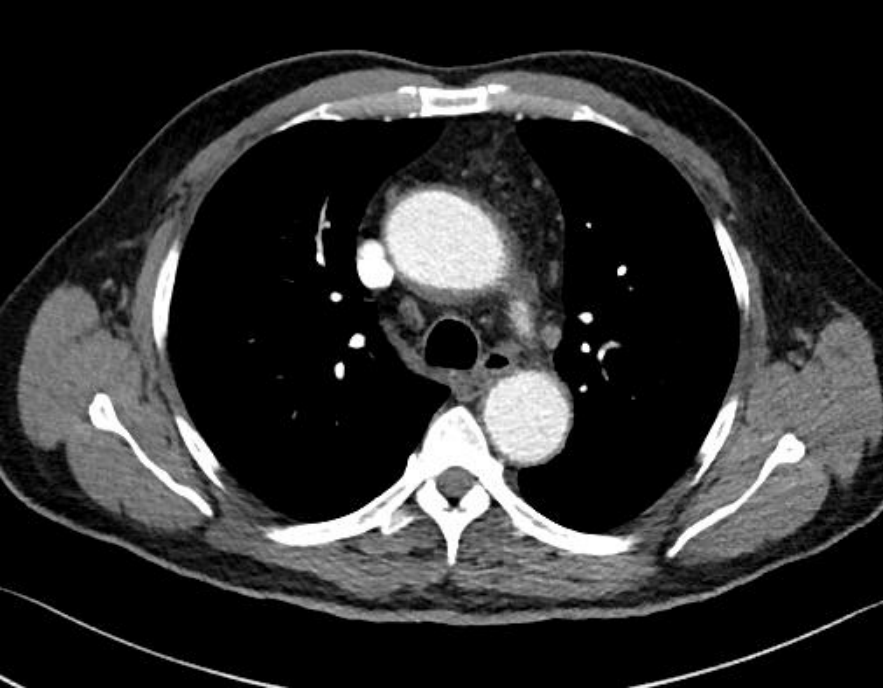

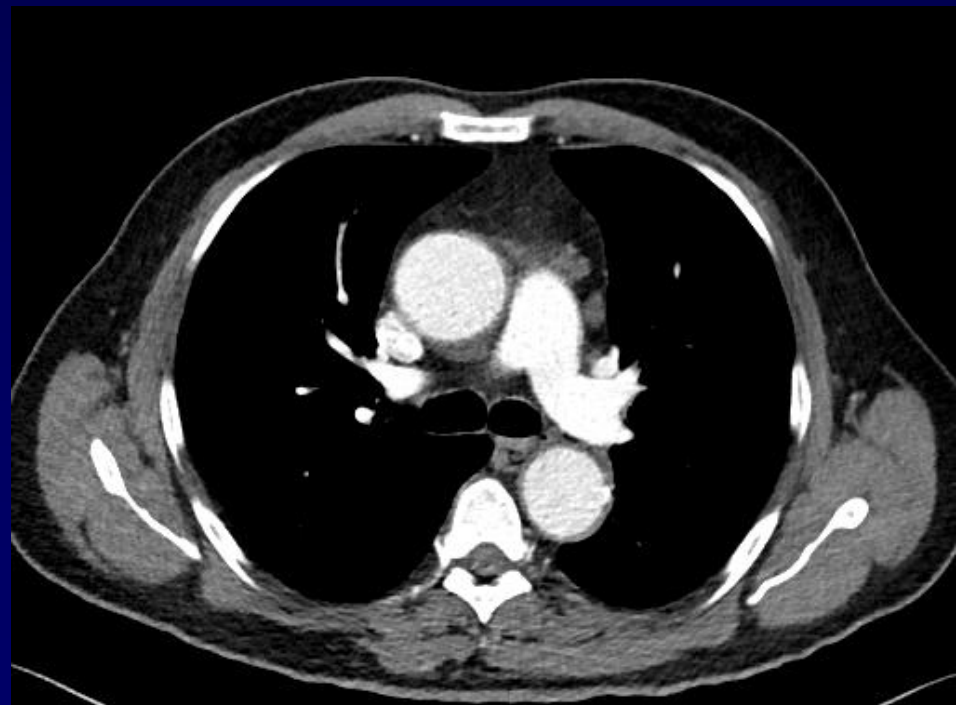

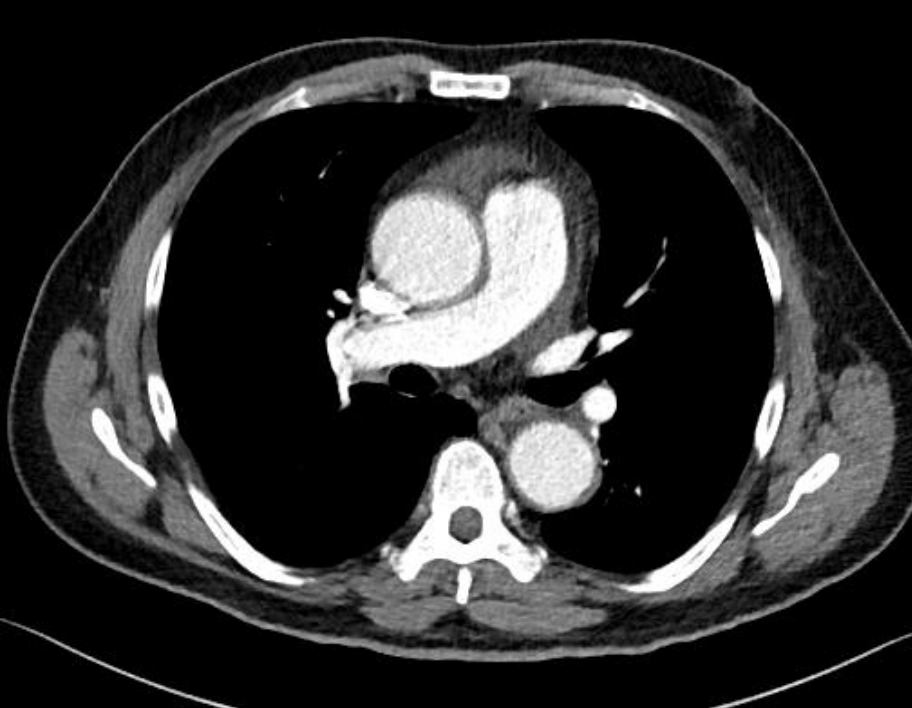

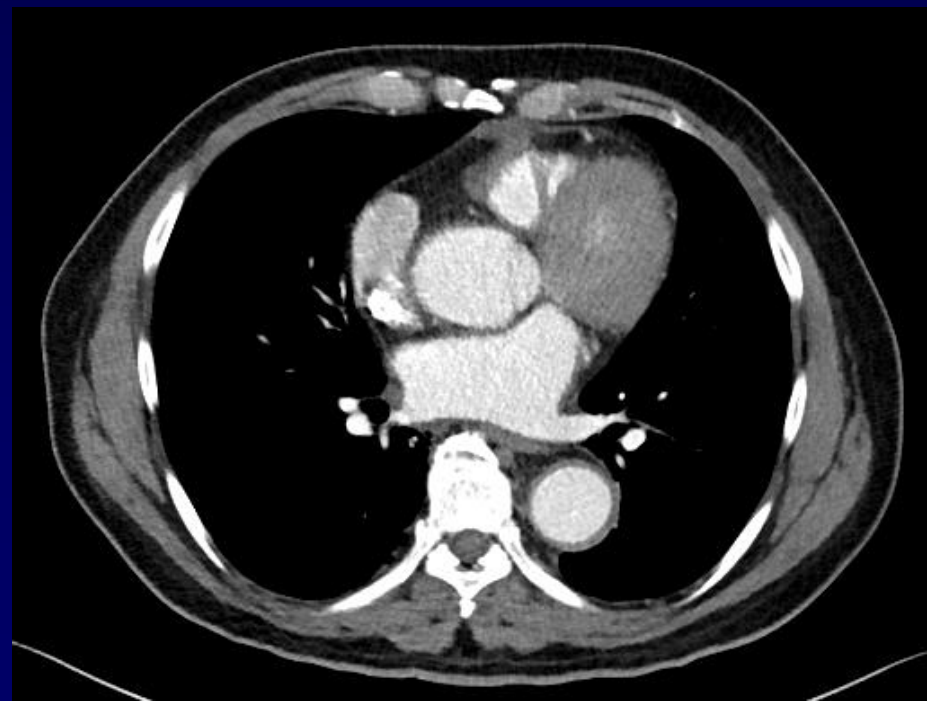

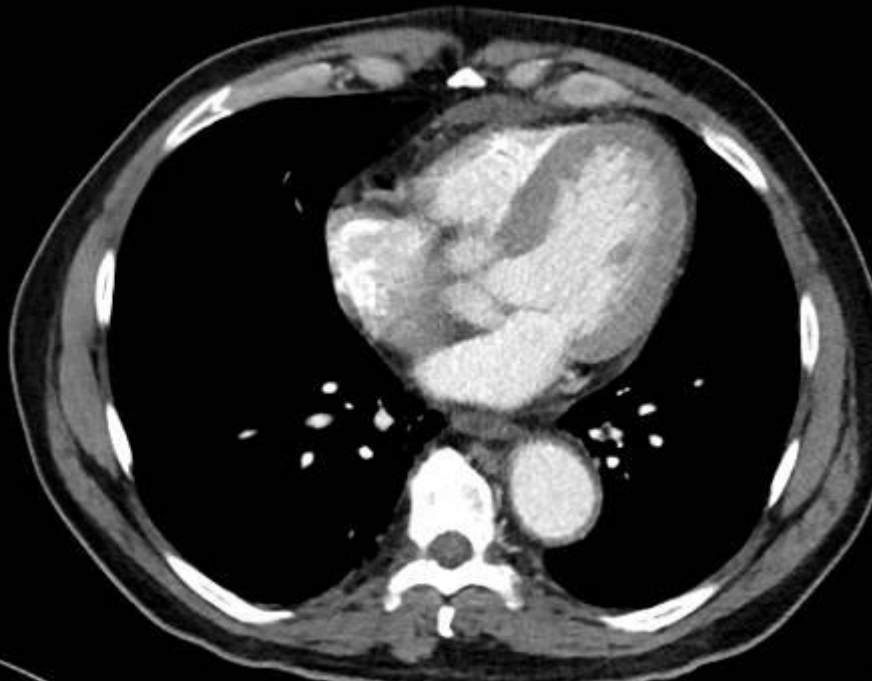

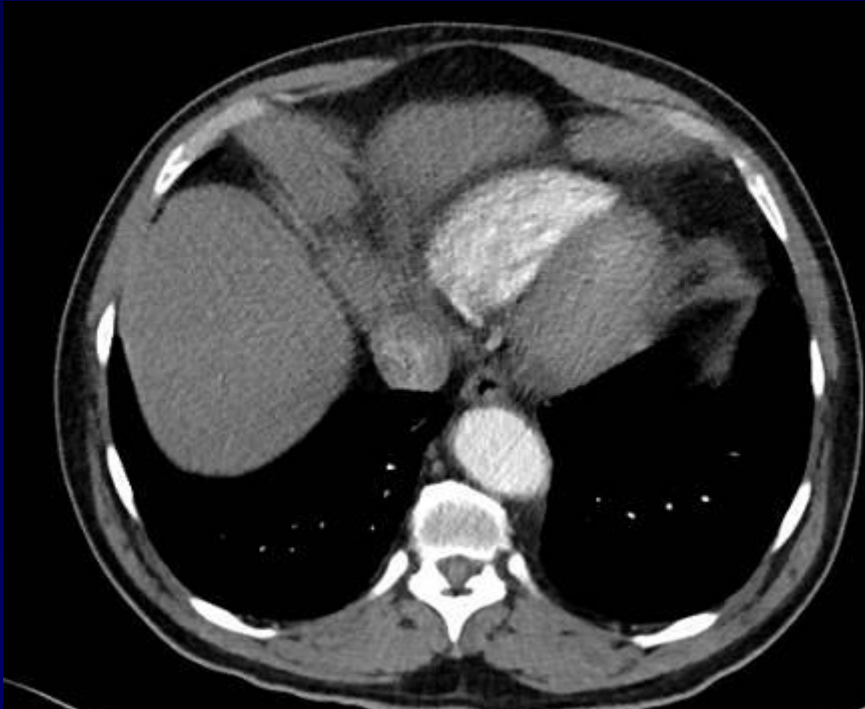

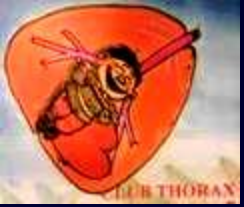

Diagnostic ?



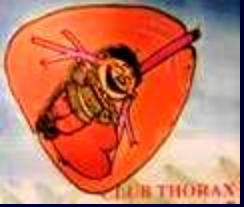

Diagnostic

Aortite révélant une Maladie de Horton



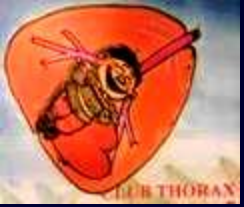

Evolution-Discussion-Point fort

Atteinte aortique dans la MH : 15%

Révélatrice dans 30%

Principale cause de mortalité avec la corticothérapie.



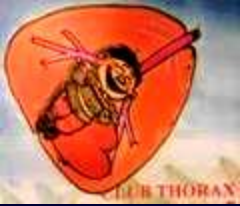

Evolution-Discussion-Point fort





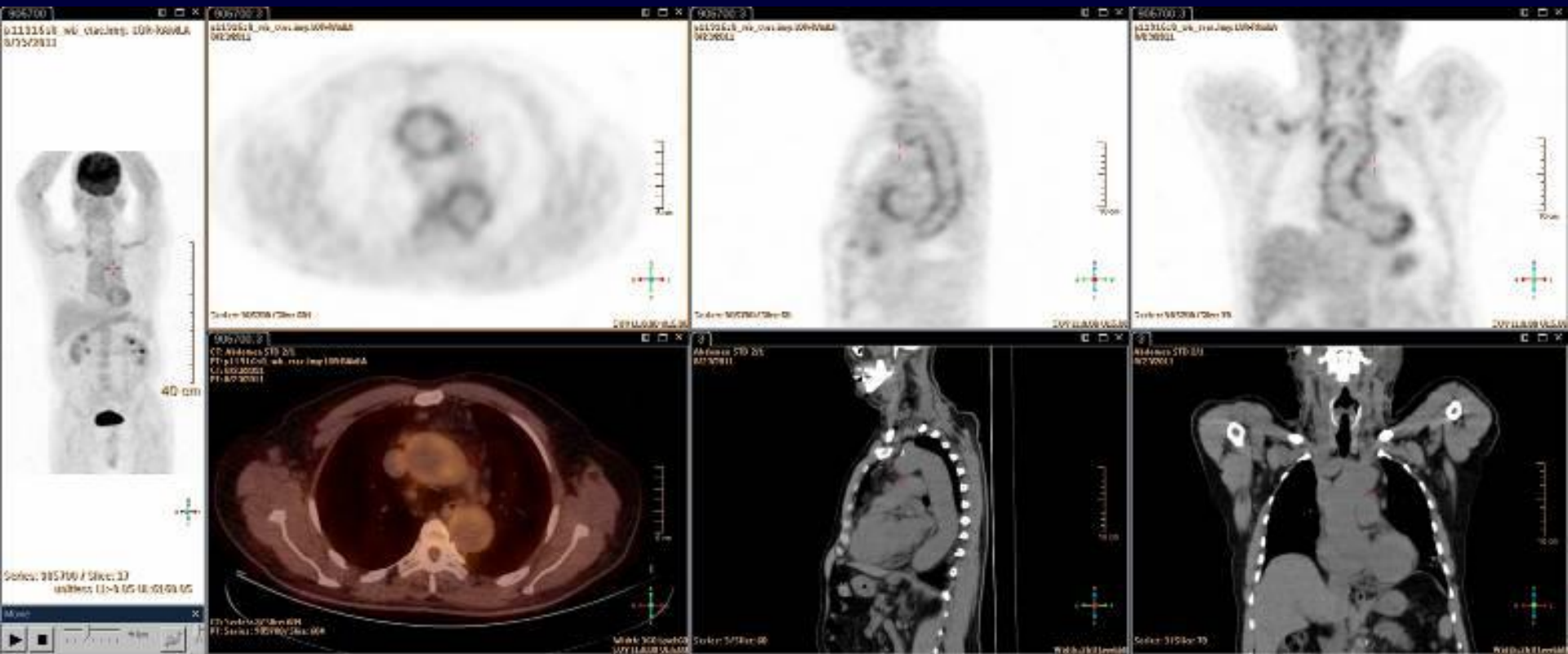

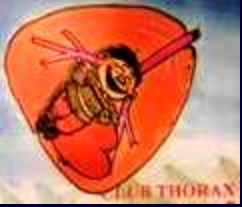

Evolution-Discussion-Point fort

Complications :

- Anévrisme**
- Dissection**
- Thrombose**

Rôle de l'IRM ou du PET Scan
prise de contraste de la paroi
(maladie inflammatoire)